



159

กรมตำรวจ

รายงานการรับสุ่มตรวจลักทรัพย์

๑๐๐/๖๘๙๘ สถานีตำรวจนครบาลวังทองหลาง อ้าวเกอ บังกอกน้อย จังหวัด กรุงเทพมหานคร

ชื่อ เดือน ทุลาคม พ.ศ. ๒๕๗๔

นามสกุล นายวิชัย วงศ์พานิช อายุ ๕๕ ปี เมศกร ชาย

อาชญากรรม ไทย สัญชาติ ไทย ศาสนา พุทธ

ที่อยู่ ๑๐๐/๖๘๙๘ ถนนมหาพฤฒาราม แขวงวังทองหลาง กรุงเทพฯ

เวลาตรวจ ๖ ก.ค. ๗๔ เวลาประมวล ๐๘๐๐ น. วันเวลาที่พูดคุย ๖ ก.ค. ๗๔ เวลาประมวล

อาชญากรรม พ.ร.บ.วิริราช คำนวน พ.ร.บ.วิริราช อัมมอกนังกอกน้อย จังหวัด กรุงเทพมหานคร

หมายเหตุ พ.ร.บ.วิริราช คำนวน พ.ร.บ.วิริราช อัมมอกนังกอกน้อย จังหวัด กรุงเทพมหานคร

หมายเหตุ (ตาม)

หมายเหตุ นายแพทย์สมชาย คงเจียมเอก นายแพทย์ รพ.วิริราชพยาบาล

และดำเนินการทันท่วงทันผู้ที่ทำการซื้อขายสุ่มตรวจลักทรัพย์ นายแพทย์สมชาย คงเจียมเอก ประจำ รพ.วิริราช
๑๗๘/๗๘๙๘ หมู่บ้านท่าขี้เหล็ก หมู่ที่ ๑๗ ถนนสุขุมวิท แขวงคลองเตย เขตคลองเตย กรุงเทพมหานคร
๖ ก.ค. ๗๔ เวลา ๐๘๐๐ น. ชื่อ สมชาย คงเจียม นามสกุล คงเจียม ชื่อเล่น สมชาย คงเจียม วันเดือนปี พ.ศ.๒๕๗๔

หมายเหตุ การเดินทางกลับบ้าน นำส่งตัวกลับบ้าน ให้ทราบด้วย ชั่วโมงว่างวันที่ ๖ ก.ค. ๗๔ เวลา ๐๘๐๐ น.

หมายเหตุ กรณีพบคนเสียหาย หรือคนหาย ให้แจ้งเจ้าหน้าที่ ๑๙๑๙

ลงนาม นางแพท พ.ร.บ.วิริราช ผู้ดูแลสุ่มตรวจลักทรัพย์

" ร.ก.ก. ใบอนุญาต ๑๙๗๗๗๗๗๗๗๗๗๗ "

" ร.ก.ก. ใบอนุญาต "

" ใบอนุญาต "

" ใบอนุญาต "

พนักงานสอบสวน

ความเห็นของแพทย์หรือหนังงานแยกธาตุ

สภาพของคน ใจอ่อนไหวของคนตามที่พูดเห็น หัวใจที่ปราบอย่างการตรวจหัวใจความเร็ว

ดี ดีมาก ดีมากที่สุด ดีมากที่สุดที่สุด

ดี ดีมาก ดีมากที่สุด ดีมากที่สุดที่สุด

ดี ดีมาก ดีมากที่สุด ดีมากที่สุดที่สุด

ดี ดีมาก ดีมากที่สุด ดีมากที่สุดที่สุด
๔. บุคลิกภาพทางกายภาพทางกายภาพ

ดี ดีมาก ดีมากที่สุด ดีมากที่สุดที่สุด

วันที่ เดือน พ.ศ. ๒๕๖๘

โรงพยาบาลจุฬาลงกรณ์

ลักษณะ แพทย์

แพทย์รายงานของแพทย์หรือหนังงานแยกธาตุที่ไว้ค้างหาก
ข้างบนนั้น ให้เอกสารรายงานนั้นคือรายงานนี้ ก็ไม่ต้องกรอกข้อความ

ผู้รับ

ผู้รับ

รายงานการตรวจสอบ
ภาควิชานิติเวชศาสตร์
คณะแพทยศาสตร์ศิริราชพยาบาล มหาวิทยาลัยมหิดล

๑๓
๖๐

ที่ ๔๔๐๕๖๖	วันที่	๙	เดือน	กุมภาพันธ์	ปี	๒๐๑๗	บ.ก. ๒๕๖๘
นามผู้สูญเสีย	พงษ์พาณิช	อาชญากรรม	หาย	เชื้อชาติ	ไทย		
ส่วนราชการ	แพทย์เวช ศึกษาศิริราช	โรงพยาบาลศิริราช					
เวลาตาย	วันที่	๙	เดือน	กุมภาพันธ์	ปี	๒๕๖๘	เวลา ๙๕.๐๐ น.
เวลาตรวจ	วันที่	๙	เดือน	กุมภาพันธ์	ปี	๒๕๖๘	เวลา ๙๐.๐๐ น.

ผลการศึกษาเบื้องต้น

- ศพพากับวัยหนุ่ม รูปป่วยอันดับ สูง ๔๖๒ น.m.
- ศพแข็งตัว เก็บน้ำและไม่ได้อยู่ในอุณหภูมิสภาพอากาศหน้างาน
- พนักแมลงทางเรือของสูกกระถุงเป็นสีเขียวอมเหลืองก่อนการน้ำทิ้งแมลงกล่อง ๐.๖ น.m.
ทับริเวโนในช่วงกลางวัน ๗๐% และทางออกของสูกกระถุงเป็นรูที่ถูกบล็อกไว้โดยแนวตั้งของเศษกระดาษ
คำแนะนำของน้ำทิ้งแมลงทางเรือของศพ ขนาดยาว ๔.๕ น.m. กว้าง ๑ น.m.
- มีน้ำกัดแมลงออกหัวรูร่องทางเดินขายาว ๐.๘ น.m. กว้าง ๐.๑ น.m.
- มีน้ำกัดแมลงบริเวณร่องทางเดินขายาว ๐.๘ น.m. กว้าง ๐.๑ น.m.

อาการภายใน

- กระเพาะตื้นร้าบปกติ
- สมองมีลักษณะบวมกว่าและเต็อกหัวจัดเกินอย่างมาก
- น้ำกัดแมลงทางเดินของสูกกระถุงเป็นรูที่ใหญ่และดูเข้าของอย่างมากถูกกระถูกซึ่งอาจอันตรายต่อหัวใจ
หัวใจและหลอดเลือดที่สำคัญที่สุดของหัวใจ
- มีเต็อกออกในช่องอกขาว ๔,๐๐๐ คบ.น.m.
- อวัยวะภายในในช่องห้องท้องปกติ

อาการทางช่องมูกน้ำมูก ไม่พบและขออธิบายในเต็อก หมู่เต็อก เอ็น

ผู้ควบคุม น้ำกัดแมลงกระถุงเป็นห้อง



ក្រសួងពាណិជ្ជកម្ម នគរបាល



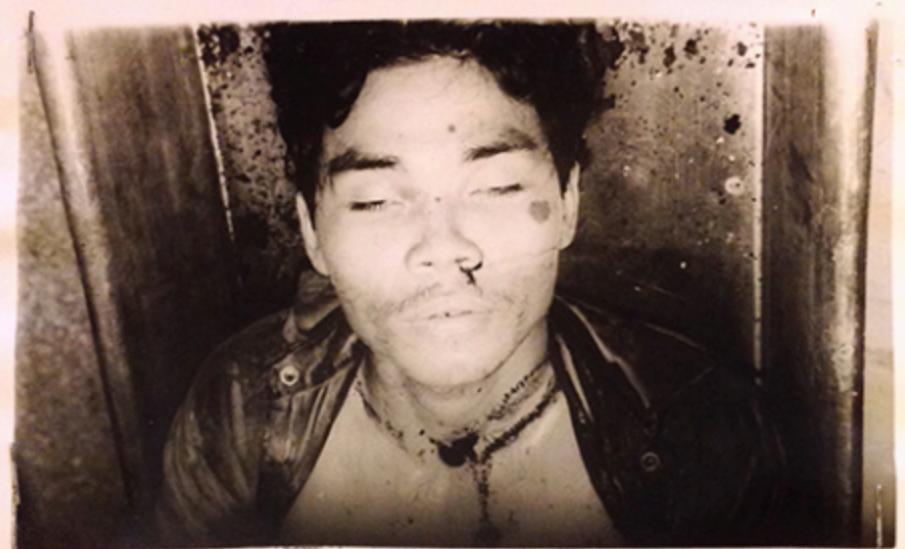

ខ័ណ្ឌ ឈ្មោះ លោយវិទ្យី ធម៌ផានី
រាយការណានការជាតិសុខអូកកែវ លេខ 100 / 2519
រាយការណានការជាតិអាហ្វេ 190599/2519

ច.ស.ខ. អ.ស.ខ.   ឃើញ
(ឈ្មោះ ឪក្រឹតា)

ច.ស.ខ. អ.ស.ខ.   ឃើញ
(ឈ្មោះ ឪក្រឹតា ឯក្រឹតា ឯក្រឹតា)

ថ្ងៃទី ៩ ខែ មីនា ឆ្នាំ ២០១៩