



6

กรมตำรวจ

รายงานการชันสูตรพลิกศพ

๑๑๐

๒๕๑๙ สถานีตำรวจ นครบาลบางกอกน้อย อำเภอ บางกอกน้อย จังหวัด กรุงเทพมหานคร

วันที่ ๗ เดือน ตุลาคม พ.ศ. ๒๕ ๑๙

ผู้ตายชื่อ น.ส. วิมลวรรณ รุ่งทองในสุรีย์ อายุ ๒๐ ปี เพศ หญิง

เชื้อชาติ ไทย สัญชาติ ไทย ศาสนา พุทธ

ชื่อบิดา ชื่อมารดา

ที่อยู่ ๗๙ หมู่ที่ ๑ ตำบล บ้านปรก อำเภอเมือง จังหวัด สมุทรปราการ

วันเวลาที่ตาย ๖ ค.ค. ๑๙ เวลาประมาณ ๐๙.๓๐ น. วันเวลาที่พบศพ ๖ ค.ค. ๑๙

ที่ตาย รพ. ศิริราช ตำบล ศิริราช อำเภอ บางกอกน้อย จังหวัด กรุงเทพมหานคร

ที่พบศพ รพ. ศิริราช ตำบล ศิริราช อำเภอ บางกอกน้อย จังหวัด กรุงเทพมหานคร

ชื่อผู้ทำใบตาย (ตาม)

ชื่อผู้พบศพ นายแพทย์ สุนทร ศรีมยุรา นายแพทย์โรงพยาบาลศิริราช

ชื่อและตำแหน่งพนักงานผู้ทำการชันสูตรพลิกศพ

ร.ต.ต. บุทธคำสาร ศรีสังขัย รองสารวัตร. ฉน. ชนะสงคราม ร.ต.ต. สุกิจ โง้วหนูทัก รองสารวัตร. ฉน. บางกอกน

นายวิเวก วงศ์สุวรรณ และนายอุทิศ ธรรมวาที พนักงานอัยการ

เหตุและพฤติการณ์ที่ตาย ถูกกระสุนปืน

ได้จัดการแก่ศพเป็นอย่างไร มอบให้ญาติรับไปจัดการตามระเบียบ

ลงชื่อ นายแพทย์ *Sunthorn Sriyutha* ผู้ชันสูตรพลิกศพ

ร.ต.ต. *Sunthorn Sriyutha* " "

ร.ต.ต. *Sunthorn Sriyutha* " "

Sunthorn Sriyutha " "

๔ ๔ ๐
ความเห็นของแพทย์หรือพนักงานแยกธาตุ

๑. สภาพของศพ หรือส่วนของศพครบถ้วนหรือไม่ หรือตามที่ปรากฏจากการตรวจหรือการให้ความเห็น

๒. แสดงเหตุที่ตายแก่ทางไว้

วันที่ _____ เดือน _____ พ.ศ. ๒๕__

ลงชื่อ _____ แพทย์ _____

หมายเหตุ

แต่ถ้ามีรายงานของแพทย์หรือพนักงานแยกธาตุทำไว้ต่างหาก ก็ไม่ต้องกรอกข้อความข้างบนนี้ ให้เอารายงานนั้นติดรายงานนี้

รายงานการตรวจศพ ภาควิชานิติเวชศาสตร์

13
/ 62

คณะแพทยศาสตร์ศิริราชพยาบาล มหาวิทยาลัยมหิดล

ที่ ๑๕๐๕๔๔	วันที่ ๗	เดือน ตุลาคม	ปี ๒๕๖๔	พ.ศ. ๒๕๖๔	เลขชาติ ไทย
ศพ	นายสมชาย บิยะสกุลศักดิ์	อายุ ๒๒ ปี	เพศ ชาย		
ส่งมาจาก	ห้องแพทย์เวรศีกุลนิเทศ โรงพยาบาลศิริราช				
เวลาตาย	วันที่ ๖	เดือน ตุลาคม	พ.ศ. ๒๕๖๔	เวลา ๑๐.๐๐ น.	
เวลาตรวจ	วันที่ ๗	เดือน ตุลาคม	พ.ศ. ๒๕๖๔	เวลา ๑๐.๐๐ น.	

สภาพภายนอก

- ศพเพศชาย การเจริญเติบโตสมอายุ ผิวหนังมีลักษณะซีด
- พันธศอกแขนซ้ายเป็นลักษณะ ๒ ซี่ เท้าขวาความโน้มแหว่งเล็กน้อย ๒ ซม. กว้าง ๐.๕ ซม.
- ท้องที่ระคนคานหลัง ทมมากแฉดสะเคาะเบื่อก ขนาดยาว ๔ ซม. กว้าง ๒ ซม.
- ทมบริเวณหน้าขาของร่างกาย นิ่มแตกมแขน ปลายแขน ทรวงอก ศนขาและปลายขา ทมมากแฉดสะเคาะเบื่อกสะเคาะจึกกระจ่ายทั่วไป
- ทมหน้าขา ทมมากแฉดสะเคาะเบื่อกขนาดยาว ๒ ซม. กว้าง ๑.๕ ซม.

สภาพภายใน

- กระโหลกศีรษะคานหลังโตมากแฉดคางกลางขงคานแตกกว้าง
- สมองคานหลังขางขวาหัก และมึเนื้อคอกอทั่วไป
- ปอดมีลักษณะนุ่ม ทมเนื้อคอกอในของเยื่อหุ้มปอดขวาประมาณ ๑๐๐ ลบ.ซม.
- คับแตกเป็นมากแฉดยาว ๕ ซม. กว้าง ๕ ซม.
- ทมเนื้อคอกอในและนอกเยื่อของท้องประมาณ ๕๐๐ ลบ.ซม.
- กระชูกเจ็กรานคานขวาแตก
- กล้ามเนื้อบริเวณหน้าขาขวาโตมากแฉดบางแห่งหัก

การตรวจพิเศษ

- ไม่นพบแอลกอฮอล์ในเลือด

สถานที่

ภาคแฉดสะเคาะเบื่อกคานสมองและก้นหน้าขา


  (นายแพทย์มานิตย์ เจริญสุริยวงษ์)



กรมตำรวจ

รายงานการชันสูตรพลิกศพ

ที่ ๒๐๑/ ๒๕๔๔ สถานีตำรวจ ๗ บางกอกน้อย อำเภอ บางกอกน้อย จังหวัด กรุงเทพมหานคร
วันที่ ๗ เดือน ตุลาคม พ.ศ. ๒๕ ๔๔
ผู้ตายชื่อ นายสมชาย ปิยะกุลศักดิ์ อายุ ๒๒ ปี เพศ ชาย
เชื้อชาติ ไทย สัญชาติ ไทย ศาสนา พุทธ
ชื่อบิดา นายพจนง ชื่อมารดา นางถ้อย
ที่อยู่ ๑๔ หมู่ที่ - ตำบล วชิรพยาบาล อำเภอ กุสิต จังหวัด กรุงเทพมหานคร
วันเวลาที่ตาย ๖ ก.ค. ๔๔ เวลา ๑๐.๐๐ น. วันเวลาที่พบศพ ๖ ก.ค. ๔๔ เวลา น.
ผู้ตาย รท.ศิริราช ตำบล สิริราช อำเภอ บางกอกน้อย จังหวัด กรุงเทพมหานคร
ผู้พบศพ รท.ศิริราช ตำบล สิริราช อำเภอ บางกอกน้อย จังหวัด กรุงเทพมหานคร
ชื่อผู้ทำใ้ตาย (ถ้ามี) -

ชื่อผู้พบศพ น.พ. มานิตย์ เจริญสุวรรณ ประจำ รท.ศิริราช
ชื่อและตำแหน่งพนักงานผู้ทำการชันสูตรพลิกศพ น.พ. มานิตย์ เจริญสุวรรณ
ประจำ รท.ศิริราช ร.ท.ท.ประสงค์ สังข์บุญมาก รอง สวป.สน.บางกอกน้อย
นายวิเวก อัครวณฺธ นายดุติ.ศ อรรณวาทย์ พักกษาณัยการ
เหตุและพฤติการณ์ที่ตาย ถูกยิงมาจากเหตุการณ์ชุมนุมในมหาวิทยาลัยธรรมศาสตร์

ผู้จัดการแก่ศพนี้อย่างไร ใครร่วมกันทำการชันสูตรพลิกศพเรียบร้อยแล้ว มอบศพให้ญาติ
รับไปจัดการตามประเพณี

ลงชื่อ นายแพทย์   ผู้ชันสูตรพลิกศพ
ร.ท.ท.   ”
”   ”
”   ”
”   ”

ความเห็นของแพทย์หรือพนักงานแยกธาตุ

๑. สภาพของศพ หรือส่วนของศพตามที่พบเห็น หรือตามที่ปรากฏจากภาวตรวจพร้อมทั้งความเห็น

๒. แสดงเหตุที่ตายเท่าที่ทำได้

วันที่ เดือน พ.ศ. ๒๕...

ลงชื่อ แพทย์

หมายเหตุ แต่ตามรายงานของแพทย์หรือพนักงานแยกธาตุทำไว้ต่างหาก ก็ไม่ต้องกรอกข้อความข้างบนนี้ ให้เขารายงานนิตราายงาน



ชื่อผู้ขาย นายสมชาย นิยะสกลศักดิ์
รายงานการจัดสูตรพริกคั่ว เลขที่ 101/19
รายงานการตรวจวัดค่าพีพี 190598/19

ลงชื่อ พล.ต.ต.   พันโท
(พิติต ริริริธา)

รองผู้บัญชาการตำรวจนครบาล
ลงชื่อ ร.ต.อ. 

(จิตทิพพร กองสุธา)
สวส. สน. ชะเมียงสงคราม

รายงานการตรวจศพ

ภาควิชานิติเวชศาสตร์

13
/ 60

คณะแพทยศาสตร์ศิริราชพยาบาล มหาวิทยาลัยมหิดล

ที่ ๑๙๐๘๘๘	วันที่ ๗	เดือน	ตุลาคม	พ.ศ. ๒๕๑๘	
ศพ นายวิสุทธิ พงษ์ธานี	อายุ ๒๐ ปี	เพศ	ชาย	เชื้อชาติ	ไทย
ส่งมาจาก แพทย์เวร	ที่ อุบัติเหตุ	โรงพยาบาลศิริราช			
เวลาตาย	วันที่ ๖	เดือน	ตุลาคม	พ.ศ. ๒๕๑๘	เวลา ๑๕.๐๐ น.
เวลาตรวจ	วันที่ ๗	เดือน	ตุลาคม	พ.ศ. ๒๕๑๘	เวลา ๑๐.๐๐ น.

สภาพศพภายนอก

- ศพชายวัยหนุ่ม รูปร่างดี สันหลัง สูง ๑๖๗ ซม.
- ศพแข็งตัว เข้มตึงและมีไธวธรรวรงค์ศทางคานหลัง
- พบบาดแผลทางขวาของอุ้งกระดูกสันหลังมีลักษณะกลมขอบค้ำบากเส้นผ่าศูนย์กลาง ๐.๖ ซม. หนึ่งบริเวณชายคานข้าง และทางออกของอุ้งกระดูกสันหลังที่หน้าอกชายใกล้แนวกิ่งกลางทรงตำแหน่งของซี่โครงที่สองทางคานขวา ขนาดยาว ๑.๕ ซม. กว้าง ๑ ซม.
- มีบาดแผลดอดที่มุมล่างซ้ายยาว ๑ ซม. กว้าง ๐.๒ ซม.
- มีบาดแผลผ่าตัดเพื่อการรักษาที่หน้าอกชายคานข้างและมีเส้นไหมเย็บไว้ ๑ เส้น

การตรวจภายใน

- กระโหลกศีรษะปกติ
- สมองมีลักษณะบวมกว่าและเยื่อหุ้มเยื่อสมอง
- บาดแผลทางขวาของอุ้งกระดูกสันหลังให้เหตุเราของอกชายอุ้งกระดูกซี่โครงซี่ที่สองหักทางคานข้างและทะลุออกมายังปมและทะลุออกที่หน้าอกชาย
- มีเลือดออกในช่องอกชาย ๑,๐๐๐ ลบ.ซม.
- อวัยวะภายในช่องท้องปกติ

การตรวจทางห้องปฏิบัติการ โมตบแอตลอกฮอธโนเลือด หมู่เลือด เอมี

เชษฐา บาดแผลกระดูกสันหลัง



  (ผู้ช่วยศาสตราจารย์รณนถนแพทย์สมชาย ผด.เอี่ยมเอก)

ความเห็นของแพทย์หรือพนักงานเอกธาด

สภาพของศพ หรือส่วนของศพตามทบทวนเห็น หรือตามที่ปรากฏจากการตรวจพร้อมทั้งความเห็น

.....
.....
.....
.....

.....
.....

๖. แสดงเหตุตายหาสาเหตุ

.....
.....
.....

.....
.....

.....
.....
.....
.....

วันที่ เดือน พ.ศ. ๒๕.....
.....

ลงชื่อ แพทย์

แต่ถ้ามีรายงานของแพทย์หรือพนักงานเอกธาดที่ไว้ต่างหาก ก็ไม่ต้องกรอกข้อความ
ข้างบน ให้เอารายงานนั้นติดรายงานน
.....



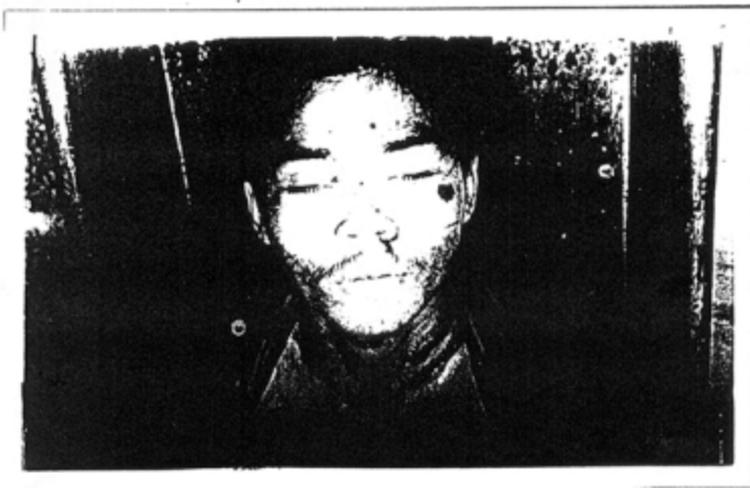

ชื่อชาย นายวิสุทธิ พงษ์พานิช

รายงานการขอสู่ศรพริกคัพ เลขที่ 100 / 2519

รายงานการตรวจศพที่ 190599/2519

ลงชื่อ พล.ต.ต.

บันทึก

(พิชิต มีปรีชา)

รองผู้บัญชาการตำรวจนครบาล

ลงชื่อ ร.ท.อ.

(จักรทิพย์ กฤษ์ว ๗๐๗๗๗)

สวัสดิ์ สัน. ๗๖๖๖๖๖๖๖

รายงานการตรวจศพ

ภาควิชานิติเวชศาสตร์

คณะแพทยศาสตร์ศิริราชพยาบาล มหาวิทยาลัยมหิดล

13/56

ที่	190600	วันที่	7	เดือน	ตุลาคม	พ.ศ.	2519	
ศพ	นายศิริพงษ์ มุกเสถียร	อายุ	21 ปี	เพศ	ชาย			เชื้อชาติ ไทย
ส่งมาจาก	กองแพทย์เวร ศักดิ์สิทธิ์เพ็ญ				โรงพยาบาลศิริราช			
เวลาตาย	วันที่ 6	เดือน	ตุลาคม	พ.ศ.	2519			เวลา 11.00 น.
เวลาตรวจ	วันที่ 7	เดือน	ตุลาคม	พ.ศ.	2519			เวลา 10.00 น.

พบศพภายนอก

- ศพชายไทย อายุประมาณ 21 ปี กอนข้างหวม ผิวเหลือง
- ใบหน้า ล้าคอ และหน้าอกส่วนบนแข็งกล้า
- สภาพศพแข็งท้ว และสภาพเลือกศพเบื้องล่าง เฝ็งดี
- บากแผลกระสุนปืน สันนิษฐานว่าเป็นทางเข้าที่ก้นหลังศอกขวา กว้างเส้นผ่าศูนย์กลาง 0.5 ซม.
- บากแผลกระสุนปืน สันนิษฐานว่าเป็นทางออกที่คานหน้าคัมแขนขวาวีเวงเหนือศอก กว้าง 0.8 ซม. ยาว 1.8 ซม.
- บากแผลกระสุนปืนที่ก้นกบแนวขวา กว้างเส้นผ่าศูนย์กลาง 0.5 ซม. สันนิษฐานว่าเป็นทางเข้า
- บากแผลศอกซ้ายเป็นวงกว้างที่หน้าท้องระดับสะดือคานซ้าย กว้าง 7.5 ซม. ยาว 10 ซม.
- บากแผลดลอกโหนกน่องขวา กว้าง 1 ซม. ยาว 1 ซม.
- บากแผลฉีกขาดขอบไม่เรียบเหนือข้อเท้าซ้าย กว้าง 4.5 ซม. ยาว 9.0 ซม.
- บากแผลฉีกขาดขอบไม่เรียบลักษณะกลม กว้างเส้นผ่าศูนย์กลาง 0.5 ซม.

ซากภายใน

- กระโหลกศีรษะไม่แตก
- สมองปกติ
- ช่องปอดปกติ
- เลือดออกในช่องท้องประมาณ 1000 ลบ.ซม. ลำไส้ใหญ่แตก อุจจาระแข็งช่องท้อง
- กล้ามเนื้อหน้าท้องและเยื่อช่องท้องคานหน้าฉีกขาด
- พมหัวกระดูกขนาด 225 หัว หุ้มทองแดง 1 หัว ที่โคนหนังหน้าท้อง
- พมพิเศษกระดูกสันหลังบริเวณใต้แผลเหนือข้อเท้าซ้าย เป็นพิเศษทองแดงและกระดูกสันหลังเล็ก ๆ

หมายเหตุ บากแผลกระสุนปืน เจ็ดออกในช่องท้อง

พบทางร่องรอยนิติการ โคนบแผลกลอสอลในเลือด, เลือดพู่ "โอ"

- วินิจฉัย - เข้าคัมบริเวณก้นคานขวา ทะลุชั้นบนเข้าช่องท้องคานหลัง ลำไส้ใหญ่แตก หัวกระดูกสันหลังเย็บช่องท้องคานหน้า กล้ามเนื้อหน้าท้องฉีกขาด หัวกระดูกสันหลังในชั้นใต้ผิวหนังหน้าท้อง
- บันทึก 2. เข้าที่หลังศอกขวายานข้อศอกขวาออกคานหน้าคัมศอกขวา
- บันทึก 3. เข้าที่เหนือข้อเท้าซ้าย พมหัวกระดูกสันหลังในชั้นกล้ามเนื้อขาขวา

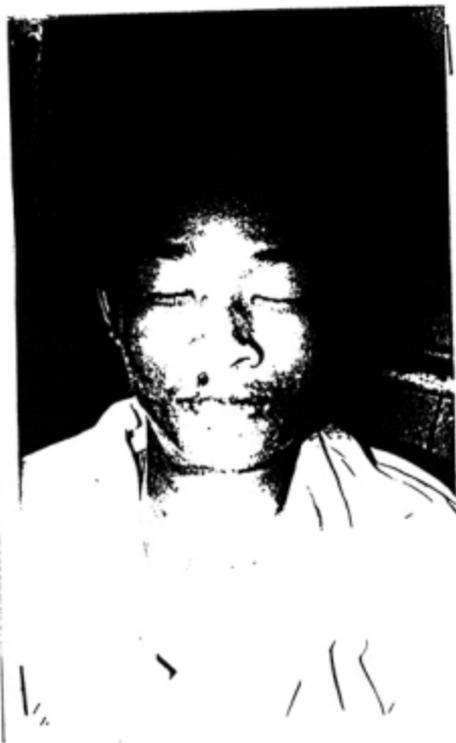

ชื่อชาย นายวสันต์ บุญรักษ์
รายงานการจัดส่งตรวจพิกัดที่ 105/2519
รายงานการตรวจวัดที่ 19060 3/2519

ลงชื่อ พล.ต.ต.   พันโท
(พิชิต วัชรวิเชียร)

รองผู้บัญชาการตำรวจนครบาล

ลงชื่อ ร.ต.อ.   (จักรทิพย์ กฤษ์ร วัฒนธรรมา)

สวส.สน.เชียงใหม่

รายงานการตรวจศพ
ภาควิชานิติเวชศาสตร์

13/52

คณะแพทยศาสตร์ศิริราชพยาบาล มหาวิทยาลัยมหิดล

ที่ 190606	วันที่ 7	เดือน ตุลาคม	พ.ศ. 2519
นายเนาวรัตน์ อธิวัฒน์	อายุ 23 ปี	เพศ ชาย	เชื้อชาติ ไทย
ส่งมาจาก ที่กอบภักดิ์ 2 โรงพยาบาลศิริราช			
เวลาตาย วันที่ 7 เดือน ตุลาคม พ.ศ. 2519	เวลา 23.10 น.		
เวลาตรวจ วันที่ 9 เดือน ตุลาคม พ.ศ. 2519	เวลา 10.00 น.		

สภาพศพภายนอก

- ศพชายไทย รูปร่างใหญ่
- ศพอยู่ในลักษณะแข็งตัว
- พบปากแผลกระสุนปืนที่บริเวณหน้าท้อง ขนาดเส้นผ่าศูนย์กลาง 0.8 ซม. ที่ระดับเหนือจากสะดือ 18 ซม.
- พบปากแผลยาวที่คางแกมบริเวณหลังไปถึงท้องน้อย และรูเจาะเพื่อการรักษาที่บริเวณหน้าท้องด้านขวา จำนวน 2 รู
- ลำไส้ใหญ่ไคร้มีการย่ำค้ำเข้ามาเบียดไว้ที่หน้าท้องด้านซ้าย

การตรวจภายใน

- กระโหลกศีรษะและสมองปกติ
- หัวใจและปอดปกติ
- พบว่าปากแผลกระสุนปืนมาทะลุลำไส้เล็กส่วนปลายและลำไส้ใหญ่เข้าสู่เส้นเลือดดำใหญ่ที่หน้าเลือกจากร่างกายส่วนล่าง เข้าสู่หัวใจ
- พบเลือดและอิมเลือดในช่องท้องเหนืออยู่ประมาณ 1200 ลบ.ซม.
- คับ ไต และม้ามปกติ

หมายเหตุ เสียเลือดมากจากปากแผลกระสุนปืน

(นายแพทย์อำนาจ กุศลานันท์)

ความเห็นของแพทย์หรือพนักงานเอกอัครราชทูต

๑. สภาพของศพ หรือส่วนของศพตามทศพมเห็น หรือตามที่ปรากฏจากกรตรวจพร้อมทั้งความเห็น

๒. แสดงเหตุที่ตายเท่าที่หาได้

วันที่ _____ เดือน _____ พ.ศ. ๒๕ _____

ลงชื่อ _____ แพทย์ _____

หมายเหตุ แต่ถ้ามีรายงานของแพทย์หรือพนักงานเอกอัครราชทูตไว้ต่างหาก ก็ไม่ต้องกรอกข้อความข้างบนนี้ ให้เอารายงานนั้นติดรายงานนี้

รายงานการตรวจศพ 190601

13/49

การตรวจภายใน (ต่อ)

- ช่องเยื่อหุ้มปอดซ้ายมีเลือดซึ่งอยู่ 1,200 ลบ.ซม. ช่องเยื่อหุ้มปอดขวา 1,000 ลบ.ซม. กระดูกซี่โครงซี่ที่แปดแตกซ้ายทับบริเวณคานข้าง ของลำตัว

- ปอดซ้ายมีรูทะลุเป็นรูปกลมขนาดเส้นผ่าศูนย์กลาง 1 ซม. ที่ชายปอดกลีบล่างพบเส้นโลหะขนาดกว้างยาวหนาประมาณ 0.3 ซม. 3 ชิ้นในเนื้อปอด ปอดขวาชายกลีบข้างฉีกยาวประมาณ 2 ซม. กว้าง 1 ซม.

- ถุงหุ้มหัวใจไม่มีเลือด กล้ามเนื้อหัวใจปกติ

- ช่องท้องมีเลือดซึ่งอยู่ทั่ว ๆ ไปแต่ไม่มากนักรวมประมาณ 200 มล.

- ทับกลีบขวามือขวามีรอยฉีกขาดเป็นเส้นแตก ยาวตามขวางของลำตัว 9 ซม. กว้างตามยาวของลำตัว 3 ซม. เนื้อตับฉีกเป็นโพรงกว้างถึงผิวล่างของ เนื้อตับ ที่อยู่ทับพบ โลหะสีกำขามากเล็กเป็นเม็ดกลมขนาด เม็ดทราย 2 - 3 เม็ด

- ลำไส้ทะลุ 3 แห่ง ขั้วลำไส้ฉีกขาดหนึ่งแห่ง

- หลอดเลือดแดงใหญ่ในช่องท้องมีรอยทะลุทางด้านหน้าและด้านหลัง และมีรอยบ้นนูนของ

มีคมที่กระดูกสันหลังส่วนเอวแตกซ้ายเป็นรูปสามเหลี่ยม

- ไตทั้งสองข้างขนาดปกติ ไม่มีแผล

- กระเพาะปัสสาวะไม่มีน้ำปัสสาวะซึ่ง

เหตุตาย
ความเห็น

เลือกออกในช่องเยื่อหุ้มปอดจากบาดแผลกระสุนปืน ถูกทำร้ายด้วยอาวุธหลายชนิดและถูกรัศมีที่คอ


(นายแพทย์วิรุญย์ อึ้งประพันธ์)



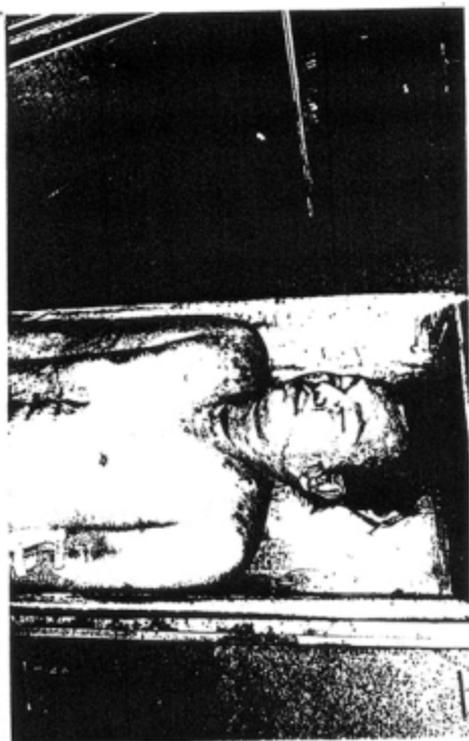

ชื่อผู้ตาย นายเนาวรัตน์ สิริวงษ์
รายงานการชันสูตรพลิกศพ เลขที่ 103/19
รายงานการตรวจศพที่ 190606/19

ลงชื่อ พล.ต.ต.

บันทึก

(พิชิต ธีรปรีชา)

รองผู้ช่วยเจ้าการตำรวจนครบาล

ลงชื่อ ร.ต.อ.

(จิตทิพย์ กุญชร ฆอสุรชา)

สวส.สน.พิเศษนครบาล



กรมตำรวจ

รายงานการขึ้นสูตรพลีกศ

ที่ ๑๐๐ / 2519 สถานีตำรวจ นครบาลชายกองนอก อำเภอ บางกอกน้อย จังหวัดกรุงเทพมหานคร

วันที่ 7 เดือน ตุลาคม พ.ศ. ๒๕ 19

ผู้ต้องหา ชายไทยไม่ทราบชื่อ อายุ ๔5 ปี เพศ ชาย

เชื้อชาติ ไทย สัญชาติ ไทย ศาสนา -

ชื่อบิดา - ชื่อมารดา -

ที่อยู่ - หมู่ที่ - ตำบล - อำเภอ - จังหวัด -

วันเวลาที่ตาย 6 ก.ค. 19 เวลาประมาณ 10.10 น. วันเวลาที่พบศพ 6 ก.ค. 19 เวลาประมาณ ๑๖.๑๐

พบศพ รพ.ศิริราช ตำบล ศิริราช อำเภอ บางกอกน้อย จังหวัด กรุงเทพมหานคร

พบศพ รพ.ศิริราช ตำบล ศิริราช อำเภอ บางกอกน้อย จังหวัด กรุงเทพมหานคร

ข้อเท็จจริงตาย (ถ้ามี) -

ผู้พบศพ นายแพทย์ วิฑูรย์ อังประพันธ์ นายแพทย์ รพ.ศิริราช

ชื่อและตำแหน่งพนักงานผู้ทำการขึ้นสูตรพลีกศ นายแพทย์ วิฑูรย์ อังประพันธ์ นายแพทย์ รพ.ศิริราช

พ.ศ.ศ. อุไร สีอุไร ส่วน, ณ. ชน. ชน. สงคราม ร.ศ.ศ. สุกิจ โปอินันต์ศักดิ์ รองสาร, ณ. บางกอกน้อย

นายวิเวก อิศวณุต และนายสุทธิธรรมวาทิน พนักงานอัยการ

เหตุและพฤติการณ์ตาย อุบัติของแข็ง และอาวุธหลายชนิด และถูกกรักคอ

ให้จัดการแก่ศพนี้อย่างไร จัดการตามระเบียบ

๔	นางชอ	นายแพทย์		ผู้ขึ้นสูตรพลีกศ
"	"	พ.ศ.ศ.		"
"	"	ร.ศ.ศ.		"
"	"			"
"	"			"

ความเห็นของแพทย์หรือพนักงานแยกโรค

๑. สภาพของศพ หรือส่วนของศพตามกำหนดเกณฑ์ หรือตามที่ปรากฏจากการตรวจหรือร่องรอยความเห็น

๒. แสดงเหตุตายแก่ทนายได้

วันที่ เดือน พ.ศ. ๒๕ ..

ลงชื่อ แพทย์

หมายเหตุ

แต่ตามรายงานของแพทย์หรือพนักงานแยกโรคทำไว้ต่างหาก ก็ไม่ต้องกรอกข้อความข้างบนนี้ ให้เอารายงานนั้นติดรายงานนี้

รายงานการตรวจศพ

ภาควิชานิติเวชศาสตร์

คณะแพทยศาสตร์ศิริราชพยาบาล มหาวิทยาลัยมหิดล

13/5

ที่	190601	วันที่	7	เดือน	ตุลาคม	พ.ศ.	2519
ศพ	ชายไม่ทราบชื่อ	อายุ	ประมาณ 25 ปี	เพศ	ชาย	เชื้อชาติ	ไทย
ส่งมาจาก	สถานีตำรวจนครบาลชนะสงคราม						
เวลาตาย	วันที่	6	เดือน	ตุลาคม	พ.ศ.	2519	เวลา 10.10 น.
เวลาตรวจ	วันที่	7	เดือน	ตุลาคม	พ.ศ.	2519	เวลา 10.00 น.

สภาพศพภายนอก

- ศพสูง 170 ซม. รูปร่างลำสัน ผอมแห้งเล็กน้อยสีผิวขาวประมาณ 5 ซม. สวมเสื้อฮาวายลายกอกกีเหลืองแขนขมพู พันสีเขียวอ่อน สวมกางเกงขายาวสีกรมท่า
- ศพแข็งตัวเต็มที่บริเวณหลังมีสีคล้ำเนื่องจากเลือกกดองสู่เบื้องหน้าภายหลังตาย
- รอยค่อมบริเวณก้นขนาดเส้นผ่าศูนย์กลาง 0.7 ซม. พันอยู่สองสามรอย
- ศีรษะบริเวณหลังใบหูซ้ายถึงท้ายทอยมีแผลฉีกจากกระสุนกระสุนปืนหลายแผลรูปร่างต่าง ๆ กัน บริเวณแก้มมีตำหนิและรอยขีดข่วนเป็นกลุ่มในบริเวณแก้ม 8 ซม. ยาว 12 ซม.
- บริเวณใบหน้ามีแผลฉีกจากกระสุนกระสุนปืนตรงกลางหน้าผากขนาดกว้าง 2 ซม. ยาว 3 ซม. ลึกถึงกะโหลกศีรษะ แผลทั้งสองมีบาดแผลฉีกขาดขอบไม่เรียบที่หางคิ้วขวาขนาดยาว 2.5 ซม. กว้าง 1 ซม.
- มีแผลฉีกขาดและรอยขีดข่วนที่บริเวณหน้าท้าวไป และบริเวณทรวงอกบริเวณดังกล่าวเป็นเส้นผ่าศูนย์กลางหนึ่ง
- แขนและมือทั้งสองข้างมีรอยฉีกขาดเป็นแห่ง ๆ อยู่ทั่วไป
- บริเวณคอมีรอยขีดข่วนบริเวณหน้าท้าวเป็นรอยกว้าง 0.5 ซม. แผลซ้ายของลำคอรอยขีดข่วนแยกเป็นร่องรอยก็แยกไปข้างหลังหนึ่งรอย และเฉียงขึ้นบนหนึ่งรอย
- บริเวณทรวงอกด้านหน้ามีแผลรูปกลมสองรู ขนาดเส้นผ่าศูนย์กลาง 1 ซม. อยู่ใต้หัวนมทั้งสองข้าง ข้างขวาใต้หัวนม 5.5 ซม. ข้างซ้ายใต้หัวนม 10 ซม.
- หน้าท้องและขาหนีบมีแผลฉีกขาดเป็นรูปร่างสามเหลี่ยม ขนาดความยาวแต่ละด้าน 1.5 ซม. แผลอยู่เหนือระดับสะดือ 4 ซม.
- บริเวณชายโครงแถบซ้ายมีแผลรูปค่อนข้างกลมขนาดเส้นผ่าศูนย์กลาง 3 - 5 ซม. เจ็บแผลและแผลขนาดเส้นผ่าศูนย์กลาง 1 ซม. หนึ่งแผลอยู่ตรงแนวกระดูกกลางรักแร้และใต้วงแขนซ้าย 22 ซม.

การตรวจภายใน

- กระดูกหักหาย่อยแถบซ้ายมือแยกยุบลงไปโดยประมาณนิ้วหัวแม่มือ ฐานกะโหลกศีรษะมีรอยร้าวที่แอ่งหน้าทั้งสองและที่แอ่งหลังซ้าย
- ไตหนึ่งศีรษะมีรอยฟกช้ำทั่วไป
- สมองมีเลือดออกที่เยื่ออะแรกนอยด์บ้าง ๆ ทั่วไป และสมองก้นหน้ามากมีรอยช้ำขึ้น ๆ

รายงานการตรวจศพ 190601

13/49

การตรวจภายใน (ต่อ)

- ช่องเยื่อหุ้มปอดซ้ายมีเลือดซึ่งอยู่ 1,200 ลบ.ซม. ช่องเยื่อหุ้มปอดขวา 1,000 ลบ.ซม. กระพุ้งช่องท้องอื่นที่แตกแฉกซ้ายหักบริเวณคานข้าง ของลำตัว
- ปอดซ้ายมีรูทะลุเป็นรูปกลมขนาดเส้นผ่าศูนย์กลาง 1 ซม. ที่ชายปอดกลีบล่างพบเยื่อโลหะขนาดกว้างยาวหนาประมาณ 0.3 ซม. 3 ชิ้นในเนื้อปอด ปอดขวาพบเยื่อโลหะขนาดกว้างยาวประมาณ 2 ซม. กว้าง 1 ซม.
- ถุงหุ้มหัวใจไม่มีเลือด กล้ามเนื้อหัวใจปกติ
- ช่องท้องมีเลือดซึ่งอยู่ทั่ว ๆ ไปแต่ไม่มากนักรวมประมาณ 200 มล.
- คัมภีร์ขวาบริเวณคอขยักซอกเป็นสีเทา ยาวตามขวางของลำตัว 9 ซม. กว้างตามยาวของลำตัว 3 ซม. เนื้อขยักซอกเป็นโพรงกว้างถึงตัวกลางของเนื้อขยัก ที่มีขยักพบโลหะสีน้ำตาลขนาดเล็กเป็นเม็ดกลมขนาดเม็ดทราย 2 - 3 เม็ด
- ลำไส้ทะลุ 3 แห่ง ขั้วลำไส้ติ่งซอกหนึ่งแห่ง
- หลอดเลือดแดงใหญ่ในช่องท้องมีรอยทะลุทางคานหน้าและคานหลัง และมีรอยบิ้นถุงของม้ามที่กระพุ้งหลังส่วนเอวแตกซ้ายเป็นรูปสามเหลี่ยม
- ไตทั้งสองข้างขนาดปกติ ไม่มีแผล
- กระเพาะปัสสาวะไม่มีน้ำปัสสาวะจึง

เหตุตาย เลือดออกในช่องเยื่อหุ้มปอดจากมากแฉกกระสุนปืน
ความเห็น ถูกห้ำร้ายด้วยอาวุธหลายชนิดและถูกรัศมีที่คอ



(นายแพทย์วิชาญ ชัยประพัทธ์)

การทวงถามหนี้

ชื่อผู้ขาย นายปรีชา แซ่เฮ้ง
รายงานการขึ้นสู่อสังหาริมทรัพย์ เลขที่ 100/2519
รายงานการตรวจวัดพื้นที่ 150601

ลงชื่อ พล.ต.ต.  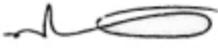 วันนี้ที่

(พิชิต เวีร์ธธา)

รองผู้บัญชาการตำรวจนครบาล

ลงชื่อ ร.ท.อ. 

(จิตทิพพร กองสร)

สวส.สน.ท.และสังกราม

รายงานการตรวจศพ

ภาควิชานิติเวชศาสตร์

คณะแพทยศาสตร์ศิริราชพยาบาล มหาวิทยาลัยมหิดล

13
47

ที่ 190738	วันที่ 8	เดือน	ธันวาคม	พ.ศ. 2519
นางสาวอรุณี ชำนาญกิจ	อายุ 19 ปี	เทศ	หญิง	เชื้อชาติ ไทย
ส่งมาจาก	ที่อุบัติเหตุ 2 โรงพยาบาลศิริราช			
เวลาตาย	วันที่ 7	เดือน	ธันวาคม	พ.ศ. 2519 เวลา 7.45 น.
เวลาตรวจ	วันที่ 8	เดือน	ธันวาคม	พ.ศ. 2519 เวลา 10.00 น.

สภาพศพภายนอก

- ศพหญิงวัยสาว รูปร่างท้วม
- ศพแข็งตัวเต็มที่ และมีริ้วเลือกสีแดงคล้ำเป็นหย่อม ๆ ทางด้านหลัง เนื่องจากการเปลี่ยนแปลงของเลือกภายหลังการตาย
- ลักษณะศพสีเหลืองแดงการคึกเขื่อ
- นากแผลผ่าตัดที่หน้าอกยาวลงไปจรดท้องน้อยยาว 24 ซม. ทอนบนแผลแยกขนาดยาว 15 ซม. กว้าง 4 ซม.
- นากแผลเรื้อรังที่หน้าท้องด้านซ้าย 3 รอย ขนาดกว้าง 7.5 ซม. ยาว 13 ซม., ขนาดยาว 1 ซม. กว้าง 1 ซม. และขนาดยาว 2 ซม. กว้าง 1 ซม.
- นากแผลเรื้อรังที่หน้าท้องด้านขวา 2 รอย ขนาดยาว 6 ซม. กว้าง 4 ซม. และยาว 3 ซม. กว้าง 3 ซม.
- นากแผลเรื้อรังที่ชายโครงด้านขวาเป็นวงกลม ขนาดเส้นผ่าศูนย์กลาง 4 ซม.
- รอยเจาะเพื่อการรักษาที่ข้อพับแขนซ้ายยาว 2 ซม. และข้อพับแขนซ้ายเป็นรูปร่างกลม เส้นผ่าศูนย์กลาง 1 ซม. และที่ข้อเท้าซ้ายยาว 1 ซม.
- รอยแผลเป็นรูปร่างกลมขนาดเส้นผ่าศูนย์กลาง 1 ซม. 3 รอยที่ชายโครงซ้าย สันนิษฐานว่าเป็นรอยแผลเป็นจากนากแผลอุ้งเชิงกราน

การตรวจภายใน

- กระโหลกศีรษะปกติ
- สมองบวมเล็กน้อยและมีเลือดคั่งเล็กน้อย
- เนื้อที่ผิวหนังบริเวณหน้าอกมีลักษณะสีเหลืองที่บริเวณนากแผลมีลักษณะเย็บมากแผลกึ่งอยู่บริเวณหน้าท้องอวัยวะภายในช่องท้องคึกเขื่อเยื่อหุ้มท้อง
- กระดูกซี่โครงหักซ้ายซี่ที่สิบมีรอยหักและคึกแล้ว
- ผนังช่องปอดทั้งสองข้างมีน้ำสีเหลืองใสอยู่ภายในข้างละ 200 ลบ.ซม.
- หัวใจหยุดในท่าขยาย ภายในเยื่อหุ้มหัวใจมีน้ำขังอยู่ 50 ลบ.ซม. ผนังกล้ามเนื้อหัวใจมีจุดแดงแดงการอักเสบของหัวใจพบมากบริเวณกล้ามเนื้อด้านซ้าย หลอดเลือกล

เลี้ยงหัวใจขยาย โคควาปกติ

- ปอดทั้งสองข้างแฟบและมีเลือดคั่ง มีจุดหนองเล็กทั่วไปบริเวณปอดทั้งสองข้าง
- ทับขนาดโคควาปกติ และคึกแน่นกับอวัยวะภายในช่องท้อง
- อวัยวะภายในช่องท้องคึกแน่นทึบและมีหนองขังอยู่ประมาณ 400 ลบ.ซม.

รายงานการตรวจศพ ที่ 190738

13
46

สภาพศพภายนอก (ต่อ)

- ลำไส้ทวารหนักซ้ายมีสีคล้ำแสดงลักษณะการตายของลำไส้
- ภาวะอาหารแห้งไม่พบเศษอาหาร
- ถุงน้ำคันทวารหนักใหญ่กว่าปกติ
- ม้ามขนาดโตกว่าปกติและติดแน่นกับกระเพาะ
- ไตแสดงลักษณะการอักเสบ
- ช่องท้องมีหนองซึ่งอยู่
- กระเพาะปัสสาวะแห้ง

การตรวจทางห้องปฏิบัติการพิเศษ 1. โคลิฟอร์มเม เนซีส

2. โปรเทียส

3. สเตปโตคอกคัส

สาเหตุตาย ตีบเชื้อจากปากแมลงกระสุนเป็น

.....
(นายแพทย์วิจารณ์ ไวยวุฒิ)



45

กรมตำรวจ

รายงานการชันสูตรพลิกศพ

ที่ 133/ 2519 สถานีตำรวจ บางกอกน้อย อำเภอ บางกอกน้อย จังหวัด กรุงเทพฯ
 วันที่ 8 เดือน ธันวาคม พ.ศ. ๒๕ 19
 ผู้ตายชื่อ น.ส. อรุณี ชำบุญเกิด อายุ 19 ปี เพศ หญิง
 เชื้อชาติ ไทย สัญชาติ ไทย ศาสนา พุทธ
 ชื่อนิตา นาย เปรม ชำบุญเกิด ชื่อมารดา นางทัศนีย์ ชำบุญเกิด
 อยู่น้อย 256 หมู่ที่ 9 ตำบล ตากแดด อำเภอ เมือง จังหวัด ชุมพร
 วันเวลาที่ตาย 7 ธันวาคม 2519 เวลาประมาณ 07.45 น. วันเวลาที่พบศพ 7 ธ.ค. 2519 เวลา 07.45 น.
 ทหารตาย รพ. ศิริราช ตำบล ศิริราช อำเภอ บางกอกน้อย จังหวัด กรุงเทพฯ
 ทหารพบศพ รพ. ศิริราช ตำบล ศิริราช อำเภอ บางกอกน้อย จังหวัด กรุงเทพฯ
 ชื่อผู้ที่ทำให้อยู่ (ถ้ามี) -

ชื่อผู้พบศพ นพ. วิโรจน์ วิยวุฒิ แพทย์ประจำโรงพยาบาลศิริราช
 ชื่อและตำแหน่งพนักงานผู้ทำการชันสูตรพลิกศพ นายแพทย์วิโรจน์ วิยวุฒิ แพทย์ประจำโรงพยาบาล
 ศิริราช ร.ต.อ. จักรทิพย์ กุญชร ฌอชอุษา สวัสดิ์. สัน. ชนะสังคราม ร.ต.ท. ประสงค์
 สังข์ขุ่นมาก รองสวป. สัน. บางกอกน้อย
 เหตุและพฤติการณ์ที่ตาย ถูกยิงตาย

ได้จัดการแก่ศพนั้นอย่างไร มอบให้ญาติรับศพไปจัดการตามประเพณี

ลงชื่อ นายแพทย์   ผู้ชันสูตรพลิกศพ
 " ร.ต.อ.   "
 " ร.ต.ท.   "
 "   "

ภาพถ่ายศพประกอบคดี



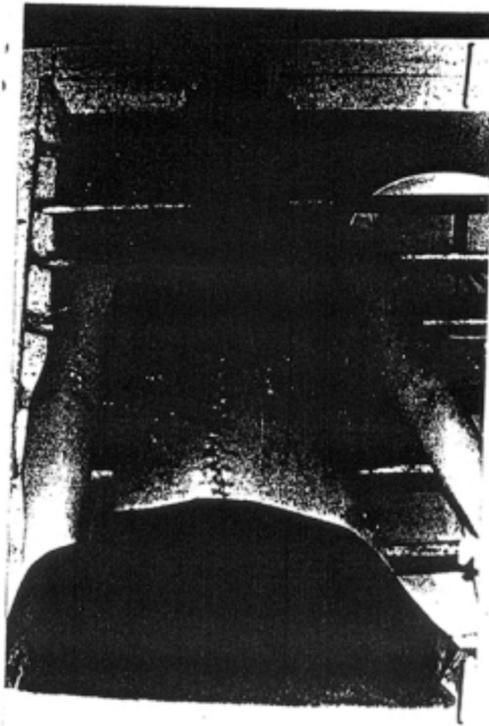

ชื่อผู้ตาย น.ส.อรุณ ใจบุญเกิด

รายงานการชันสูตรพลิกศพเลขที่ 133/๖๖๗๙

รายงานการตรวจศพที่ 1๙๐ 73๕

ลงชื่อ พล.ต.ต.

บันทึก
(พิชิต มีปรีชา)

รองผู้บัญชาการตำรวจนครบาล

ลงชื่อ ร.ต.อ.


(จัตราพิชญ์ ภูษธร ณ ออยุธยา)

สวส.สน.ชนะสงคราม



กรมตำรวจ

รายงานการชันสูตรพลิกศพ

ที่ ๔ / ๒๕๒๐ สถานตำรวจ นครบางเขน อำเภอ บางเขน จังหวัด กรุงเทพฯ

วันที่ ๒๒ เดือน มกราคม พ.ศ. ๒๕ ๒๐

ผู้ตายชื่อ นายวันชาติ ศรีจันทร์สุข อายุ ๒๕ ปี เพศ ชาย

เชื้อชาติ ไทย สัญชาติ ไทย ศาสนา พุทธ

ข้อบิดา นายสชา ศรีจันทร์สุข ชื่อมารดา นางบุษยา ศรีจันทร์สุข

ที่อยู่ ๓๒/๕ หมู่ที่ ๖ ตำบล พุทธสองห้อง อำเภอ บางเขน จังหวัด กรุงเทพฯ

วันเวลาที่ตาย ๒๒ มกราคม ๒๕๒๐ เวลาประมาณ ๐๕.๐๐ น. วันเวลาที่พบศพ ๒๒ มกราคม ๒๕๒๐ เวลา ๐๖.๐๐ น.

ที่ตาย รือนจิวจักรวาลบางเขน ตำบล คลาศบางเขน อำเภอ บางเขน จังหวัด กรุงเทพฯ

ที่พบศพ รพ. ตำรวจ ตำบล ปทุมวัน อำเภอ ปทุมวัน จังหวัด กรุงเทพฯ

ข้อผู้ทำให้อยู่ (ถ้ามี) -

ข้อผู้พบศพ ร.ต.ท.ศักดิ์ประเสริฐ เกิดผล รอง สวส.สน.บางเขน

ข้อและตำแหน่งพนักงานผู้ทำการชันสูตรพลิกศพ นายเรือง แก้วแดง พนักงานอัยการกองคดีกรม

อัยการ ร.ต.ท.ศักดิ์ประเสริฐ เกิดผล รอง สวส.สน.บางเขน ร.ต.อ.สุชุม พันธ์แข็ง นายแพทย์

รพ.ตร.

เหตุและพฤติการณ์ที่ตาย เมื่อเวลาประมาณ ๐๕.๐๐ น. ของวันที่ ๒๒ มกราคม ๒๕๒๐ นายวันชาติ

ศรีจันทร์สุข บุคชาย โภชอาหารมาบูกคอกตายที่ในท้องจ้งเรือนจักรวาลบางเขน

ข้อจัดการแก่ศพนั้นอย่างไร มอบให้ญาติรับไปจัดการตามประเพณี

สำเนาออกต่อ

ลงชื่อ นายเรือง แก้วแดง

ผู้ชันสูตรพลิกศพ

” ร.ต.อ.สุชุม พันธ์แข็ง

”

(โรพนา นาเจริญ)

” ร.ต.ท.ศักดิ์ประเสริฐ เกิดผล

”

สวส.สน.บางเขน

ความเห็นของแพทย์หรือพนักงานเอกซาค

๑. สภาพของศพ หรือส่วนของศพตามที่พบเห็น หรือตามที่ปรากฏจากการตรวจพร้อมทั้งความเห็น

๒. แสดงเหตุตายเท่าที่หาได้

ตามรายงานการตรวจศพที่ ๑๖๑/๒๕๒๐ ลงวันที่ ๒๕ มิถุนายน ๒๕๒๐

วันที่ เดือน พ.ศ. ๒๕๕

ลงชื่อ ร.ศ. อ. สุขุม พันธุ์เพ็ง แพทย์

หมายเหตุ

แต่ตามรายงานของแพทย์หรือพนักงานเอกซาคที่ไว้ต่างหาก ก็ไม่ต้องกรอกข้อความข้างบน ให้เอารายงานนั้นตรวจรายงาน

(สำเนา)

13
43

รายงานการตรวจศพ

โรงพยาบาลตำรวจ

ที่ ๑๖๑/๒๕๒๐ วันที่ ๒๔ เดือน มกราคม พ.ศ. ๒๕๒๐

ศพ นายวันชาติ ศรีจันทร์สุข

อายุ ๒๕ ปี เพศ ชาย เชื้อชาติ ไทย

ส่งมาจาก ส.บ.บางเขน

เวลาตาย วันที่ ๒๒ เดือน มกราคม พ.ศ. ๒๕๒๐ เวลาประมาณ ๐๕.๕๐ น.

เวลาพบศพ วันที่ ๒๒ เดือน มกราคม พ.ศ. ๒๕๒๐ เวลาประมาณ ๐๖.๐๐ น.

เวลาตรวจ วันที่ ๒๔ เดือน มกราคม พ.ศ. ๒๕๒๐ เวลา ๐๕.๐๐ น.

สภาพศพภายนอก

ศพชายไทย รูปร่างสมส่วน นุ่งกางเกงยีนขาขึ้นสีเงิน ปรากฏบาดแผล ดังนี้

(๑) บริเวณคอระดับลูกกระเดือกผิวหนังมีรอยช้ำโดยรอบ ขนาดกว้างประมาณ ๑.๕ ซม.

ยาวรอบคอ คำนวณรอยประชิดกันท้ายที่ ๕ ซม. , คิ้วขวาแตกกุดขวา ๕ มม.

(๒) บริเวณเยื่อหุ้มตาในทั้งสองข้าง มีเลือด เลือดออกทั่วไป

การตรวจภายใน

- ศีรษะ - หนังศีรษะและกระโหลกศีรษะปกติ เยื่อหุ้มสมองปกติ
- สมองบวมและคั่งเลือดเล็กน้อย
- คอ - กล้ามเนื้อรอบกล่องเสียงซ้ายเลือกขนาด ๕.๓ ซม. ผิวหนังในกล่องเสียงซ้ายเลือก , ขานกระดูกไฮออยกทั้งสองข้างหัก , หลอดลมมีเมือกสีขาวพองอยู่ทั่วไปถึงหลอดลมเล็ก , หลอดอาหารมีน้ำเมือกสีน้ำตาลอยู่เล็กน้อย
- ช่องอก - หัวใจคั่งเลือดที่หัวใจด้านหลัง , ปอดทั้งสองข้างคั่งเลือดและบริเวณข้างส่วนข้าง , หลอดลมเล็กมีเมือกสีขาวพองอยู่เล็กน้อย
- ช่องท้อง - ทั่วทั้งเลือด มีเลือดเจือปนมาก ดึกับเรียบ
 - กระเพาะอาหารมีน้ำเมือกสีเหลือง อยู่ประมาณ ๒๐ ซีซี
 - ม้ามคั่งเลือดมาก
 - ดึกับที่ผูกกรวยไคมีโรคเลือดออกทั้งสองเล็กน้อย
 - กระเพาะเชิงกรานปกติ
 - กระเพาะปัสสาวะมีปัสสาวะประมาณ ๒๐ ซีซี

หมายเหตุ ซากอากาศภายในและซากเลือดเจือปนสมอง

พ.ศ. ๒๕๒๐

ศาสตราจารย์
(โรจนา นาเจริญ)
วิญ. ส.บ.บางเขน
๔ กย ๒๐

ร.ศ.๑.สุชุม พันธุ์เพ็ง
(สุชุม พันธุ์เพ็ง)